

Fig 8b

Mis à jour le 13/08/2010 par SFR



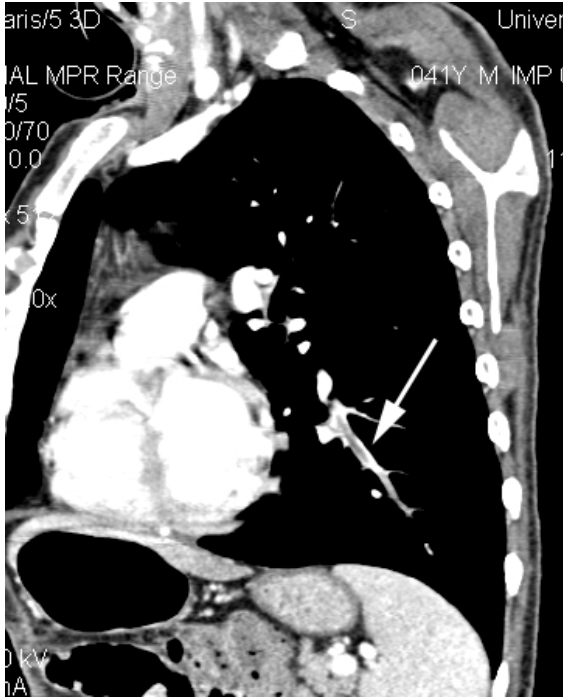

Fig 8b : Angioscanner thoracique. A : coupe axiale montrant une image de « filling defect » (flèche) dans l'artère pulmonaire latéro basale gauche (A9). B : reconstruction MPR oblique. Multislice CT of pulmonary artery. A: axial slice showing a filling defect (arrow) in the left latero-basal pulmonary artery (A9). B: oblique MPR reconstruction.