

Fig 2b

Mis à jour le 13/08/2010 par SFR



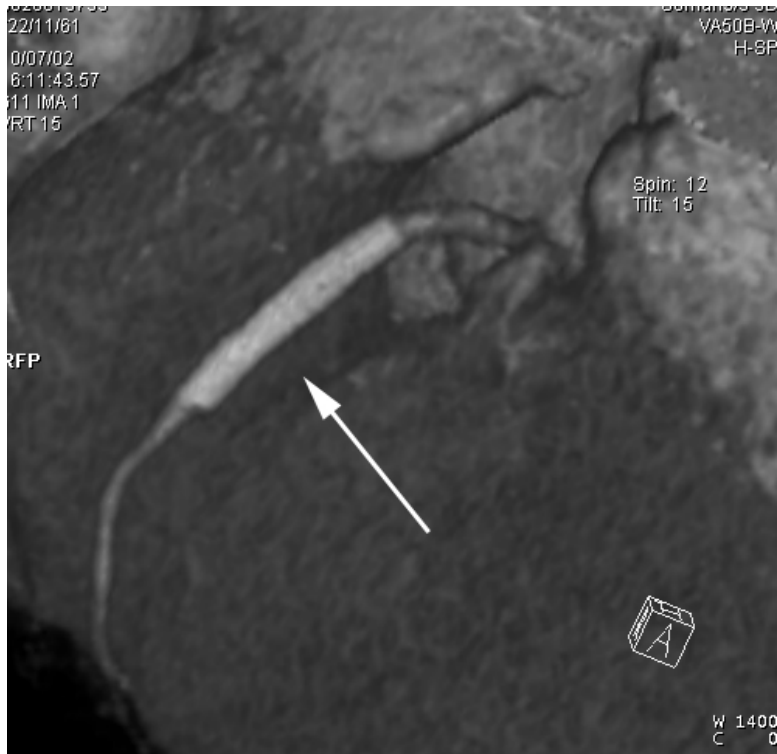

Fig 2b : Contrôle de la perméabilité d'un stent de la coronaire droite, en reconstruction VRT. A : vue général du cœur en mode VRT. B : vue zoomée sur le stent (flèche). Control CT after stenting of the right coronary artery, in VRT view. A: cardiac view in VRT mode. B: Small field of view on the stent (arrow).